

Acúfeno pulsátil derecho

M. Moreu / S. Rosati / C. Perez

Historia clínica

- Mujer de 45 años con EMRR en seguimiento
- Presenta acúfeno pulsátil episódico
- Se realiza RM de control de EM



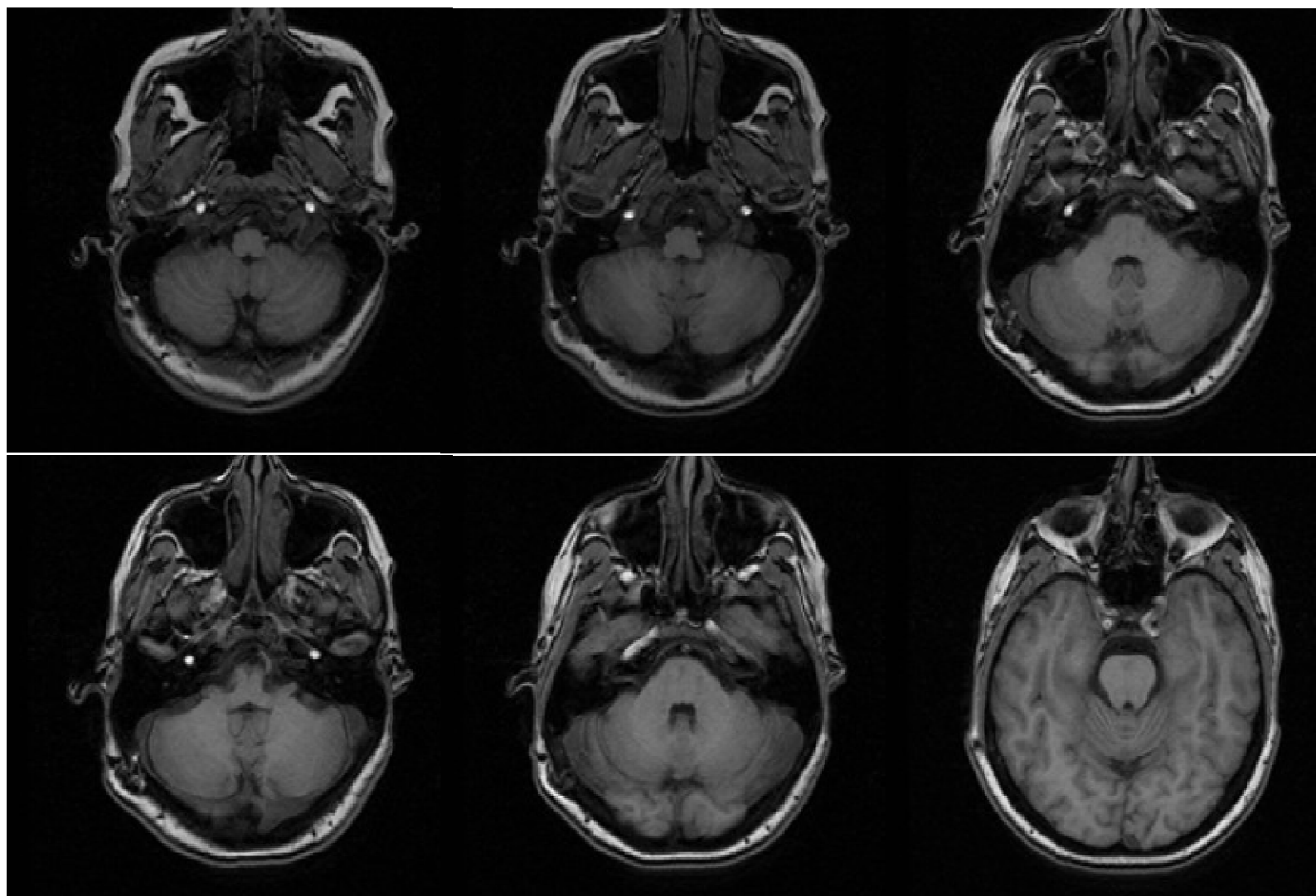

Arteriografía diagnóstica



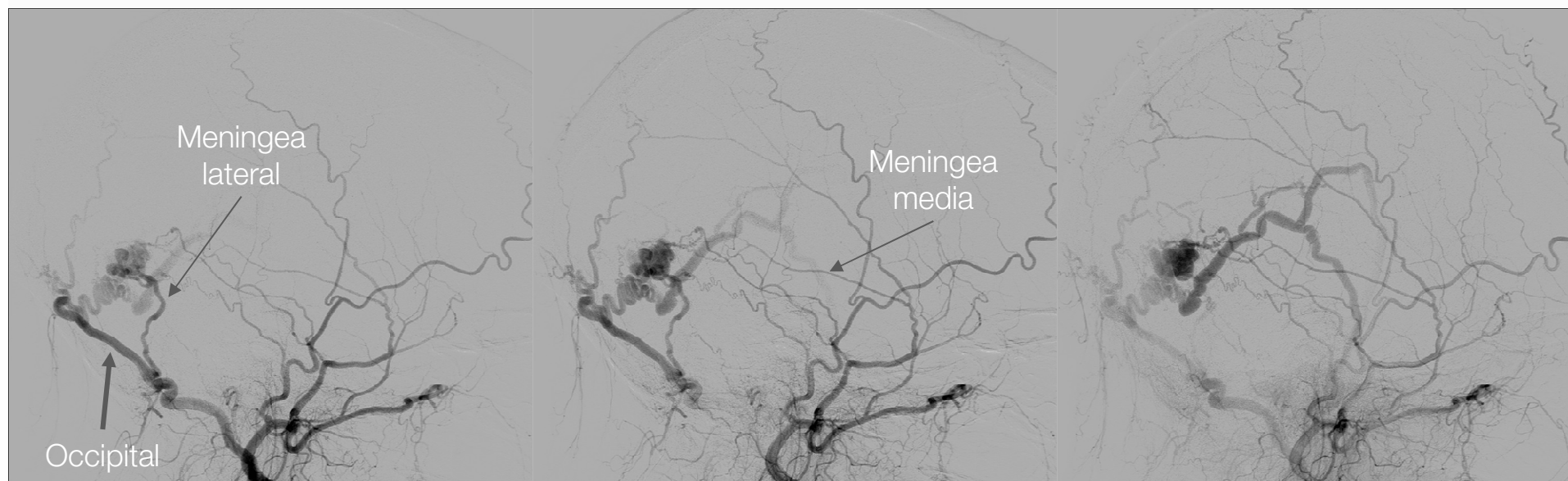

3D - Fístula diploica.



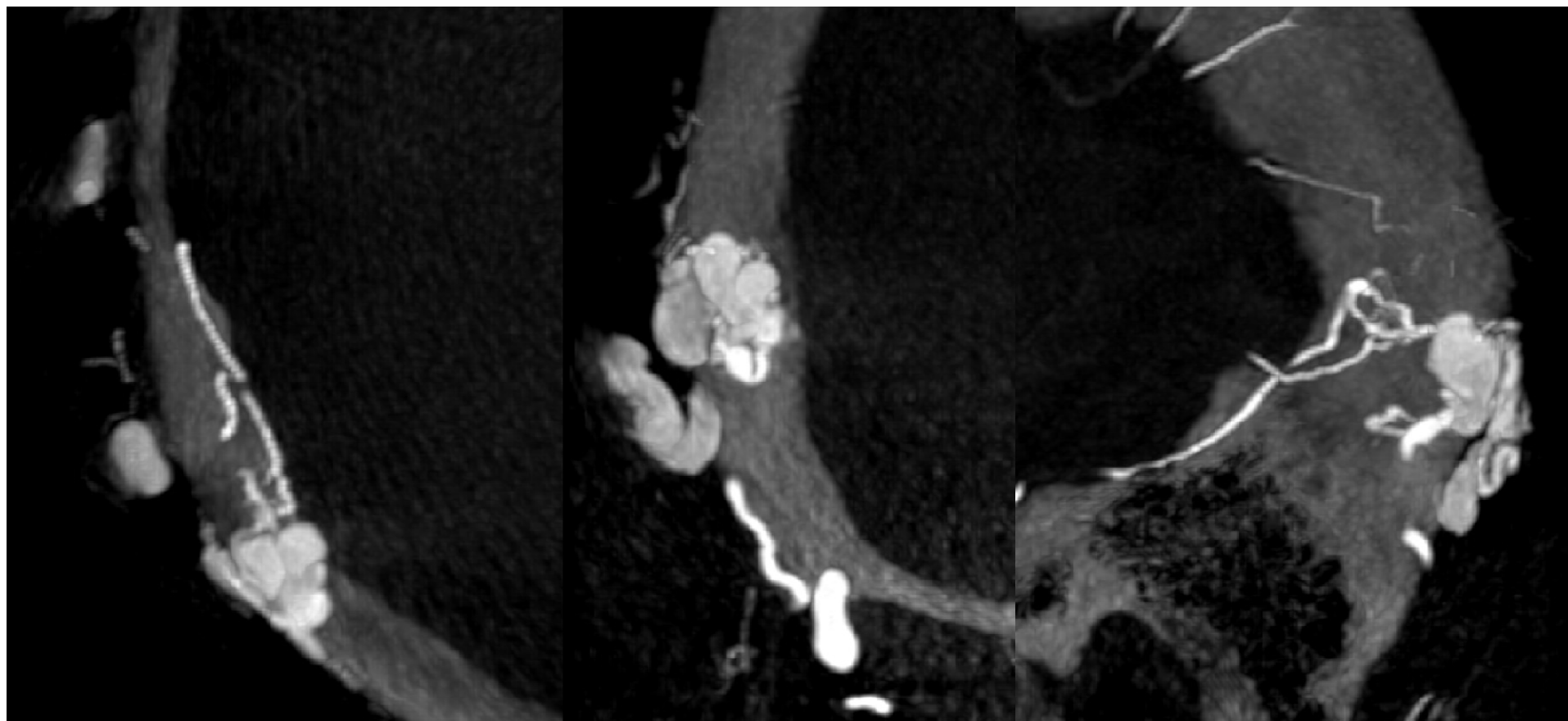

Procedimiento - Planificación.

Sonic 25 mm

SL 10



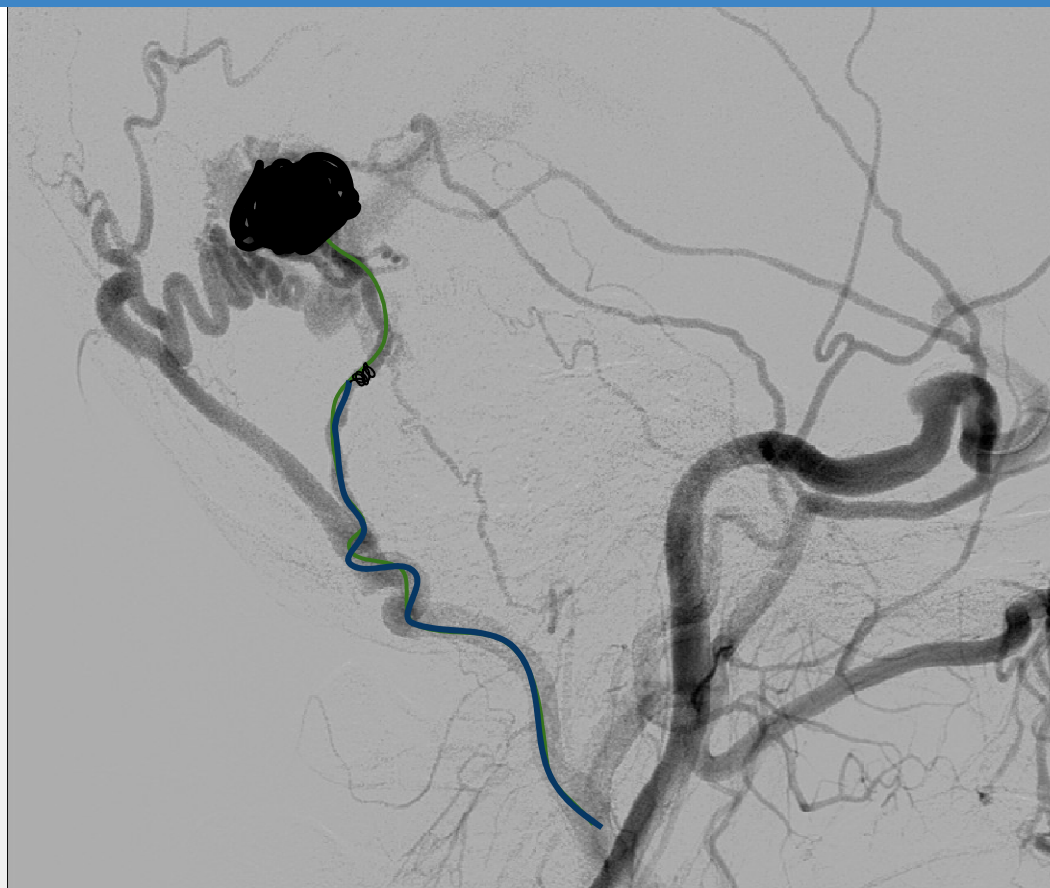

Procedimiento



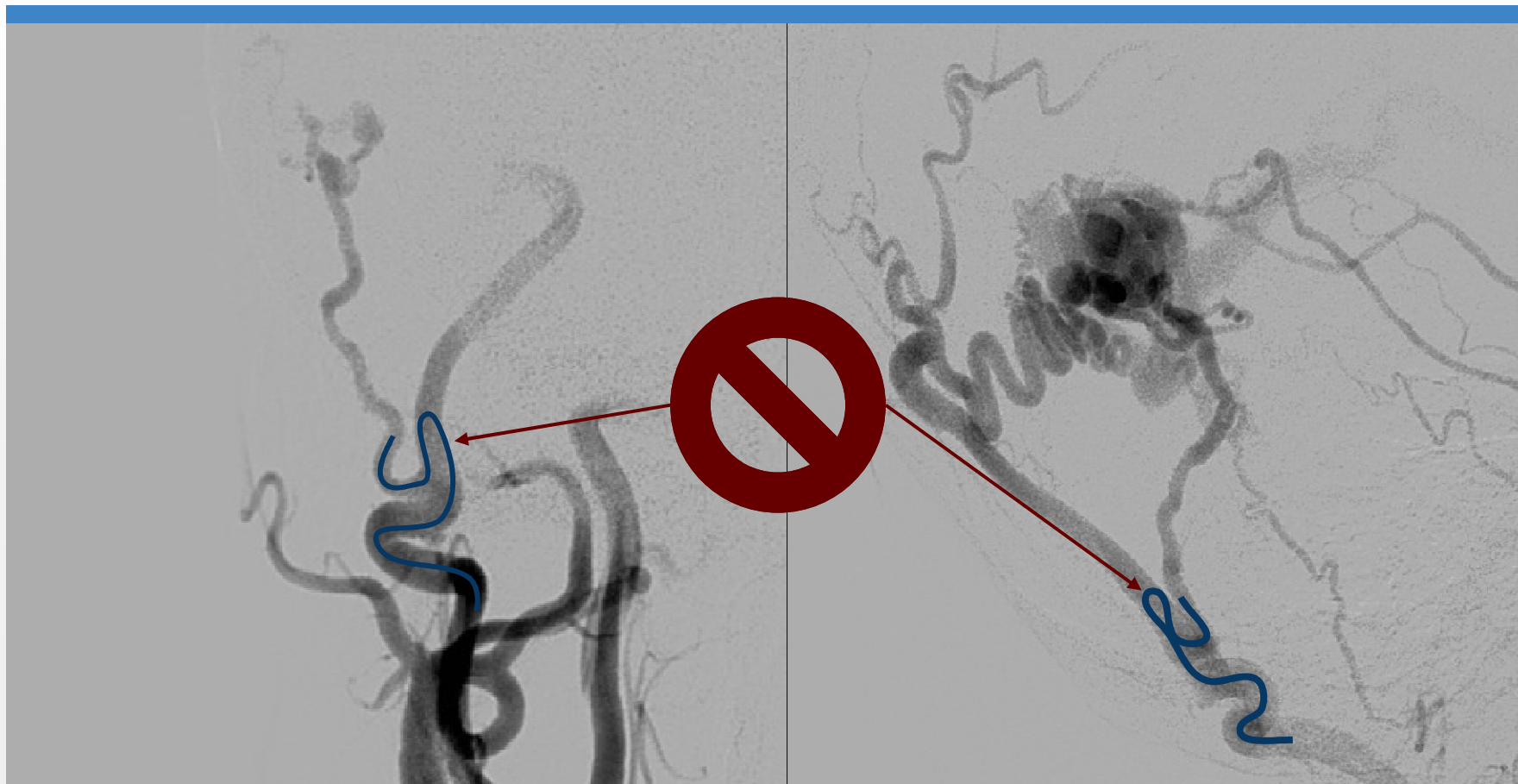

Cambio de planes - Usar el balón para apoyar el catéter



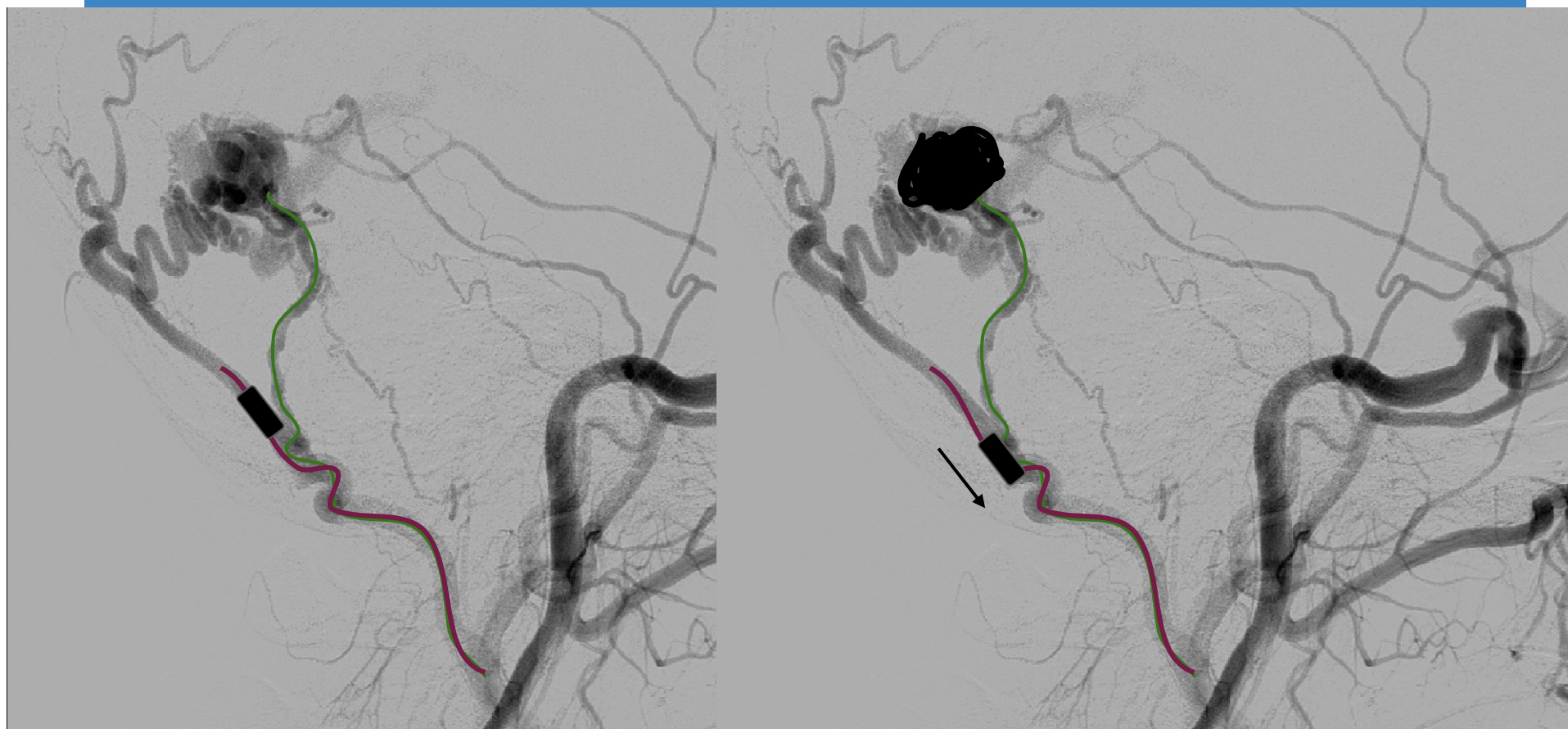

Navegación



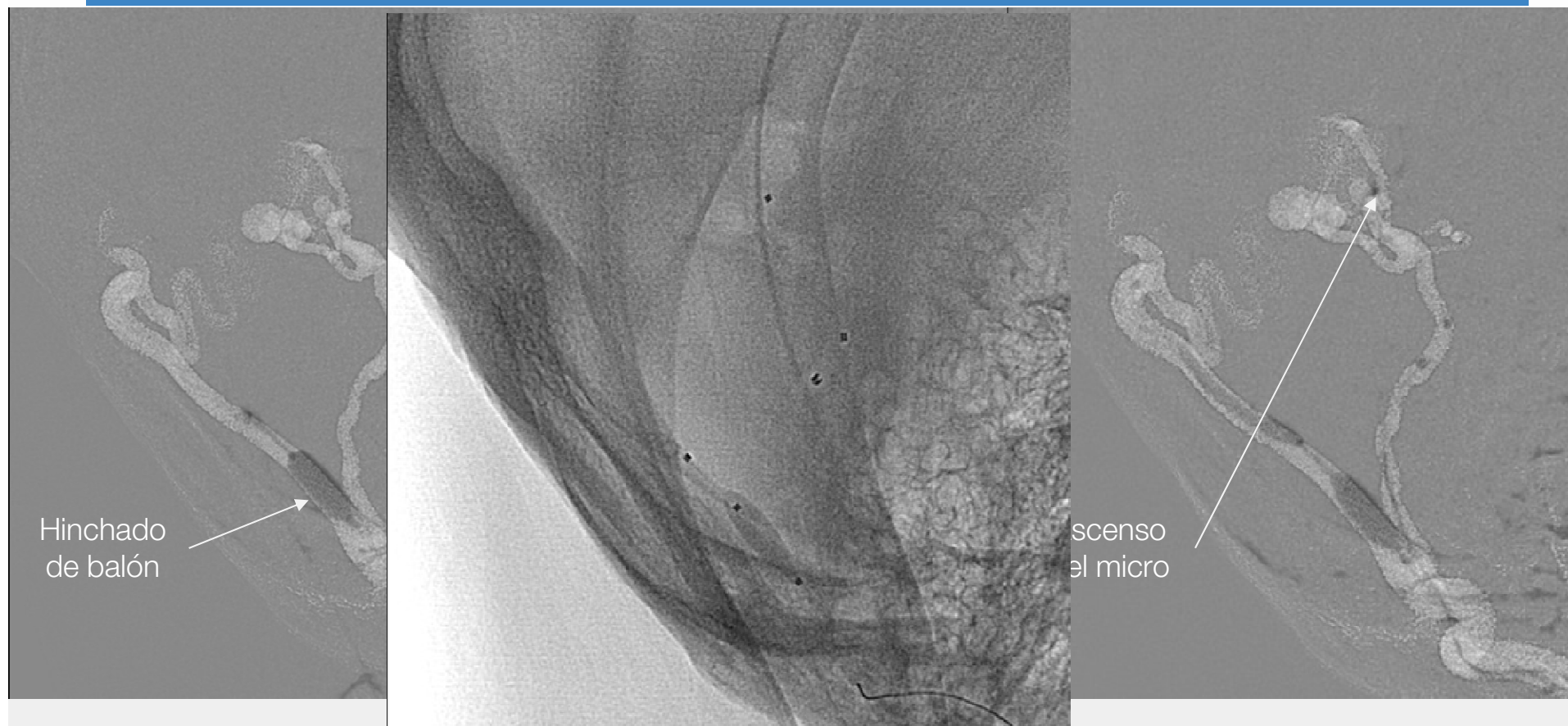

Cambio de planes - Usar el balón para olla exprés.



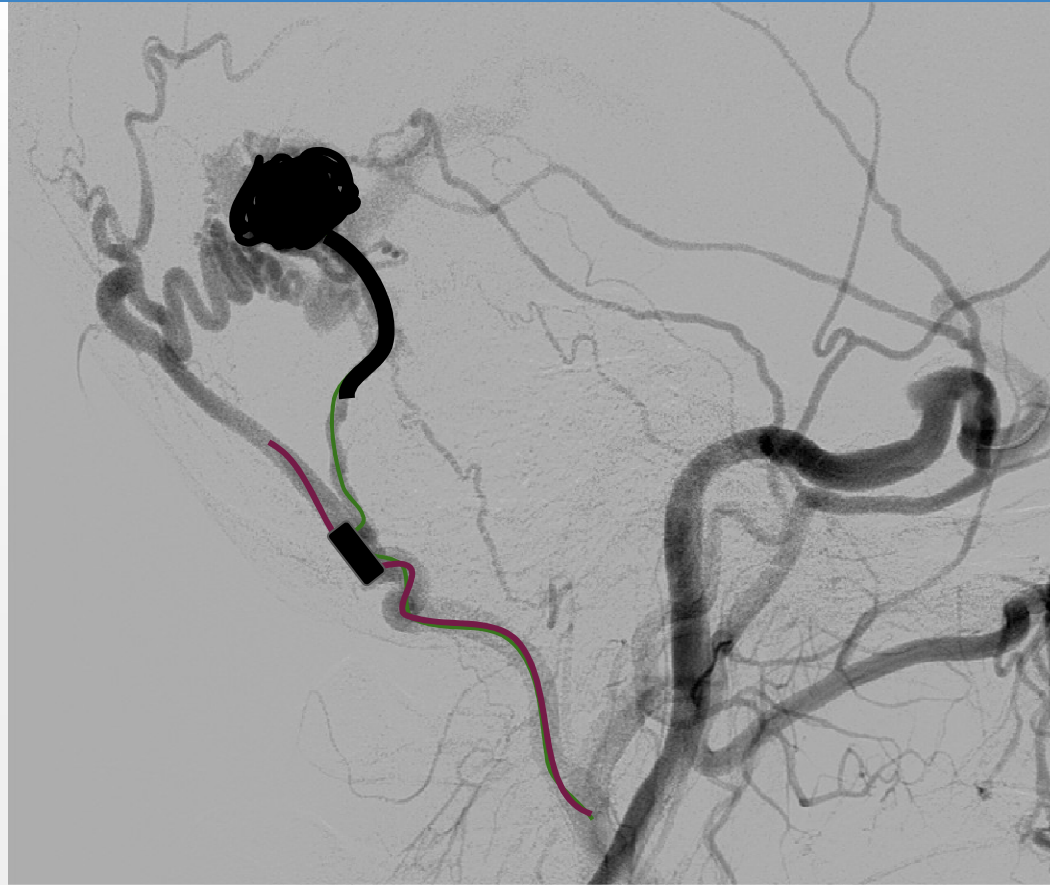

Embolización progresiva



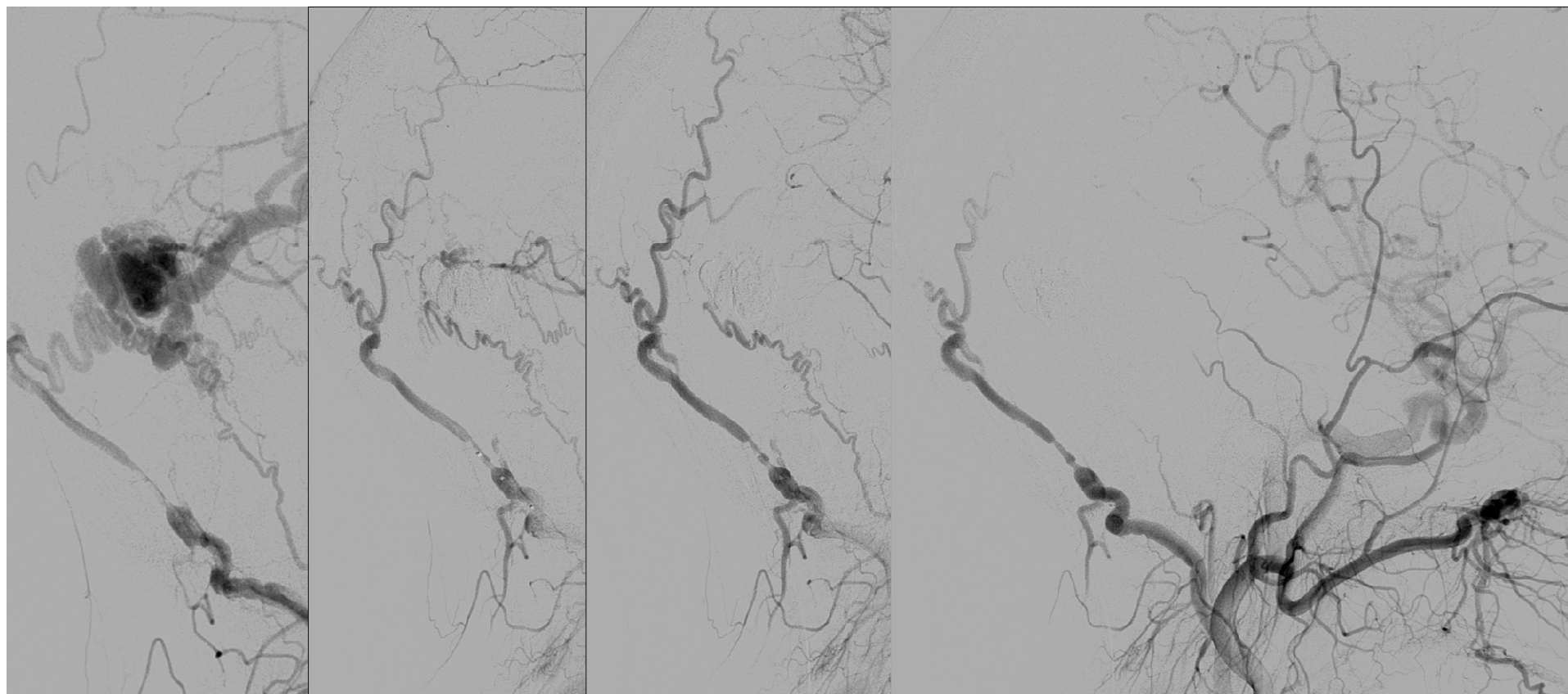

Control final



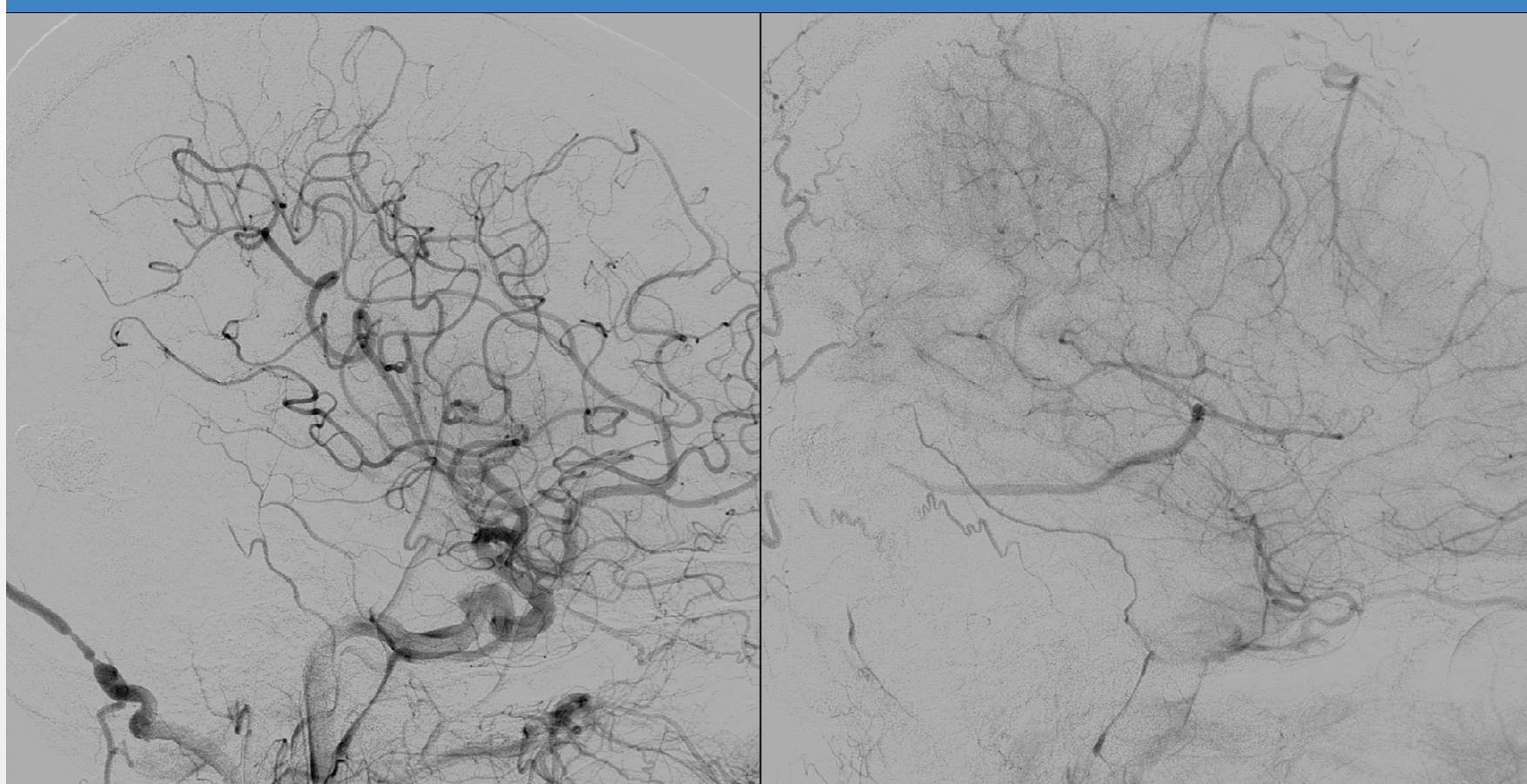

Material de embolización.

Rot -90°
Ang -0°
FD 25 cm



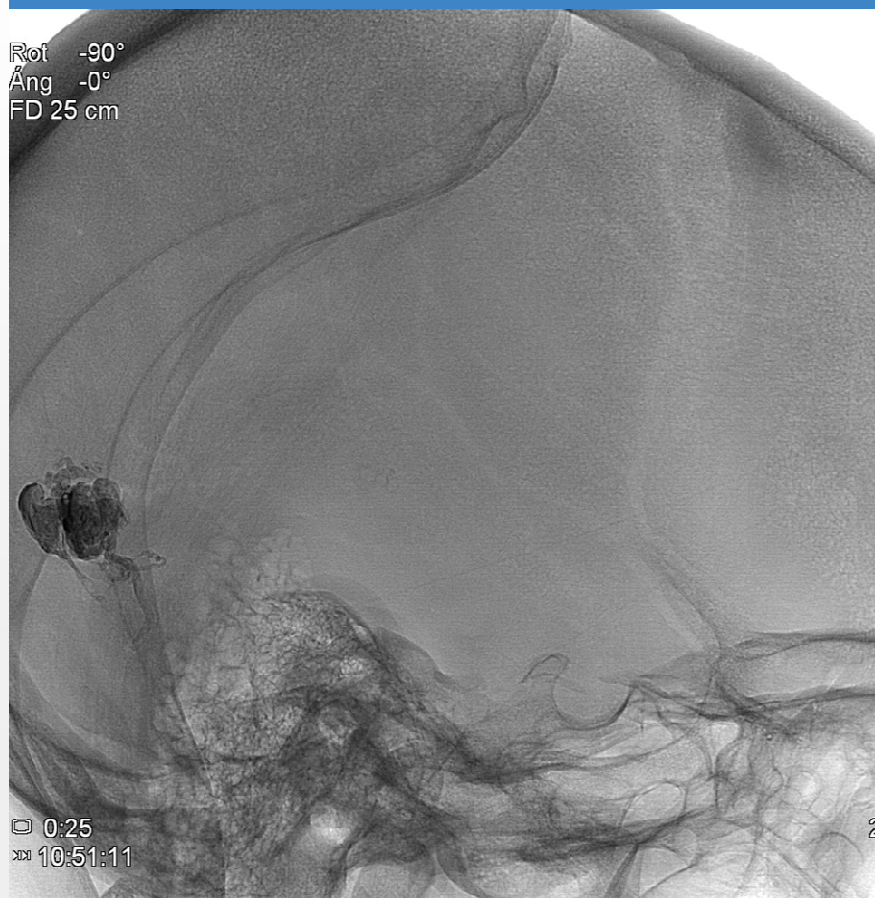

0:25
10:51:11

Rot +4°
Ang -2°
FD 31 cm



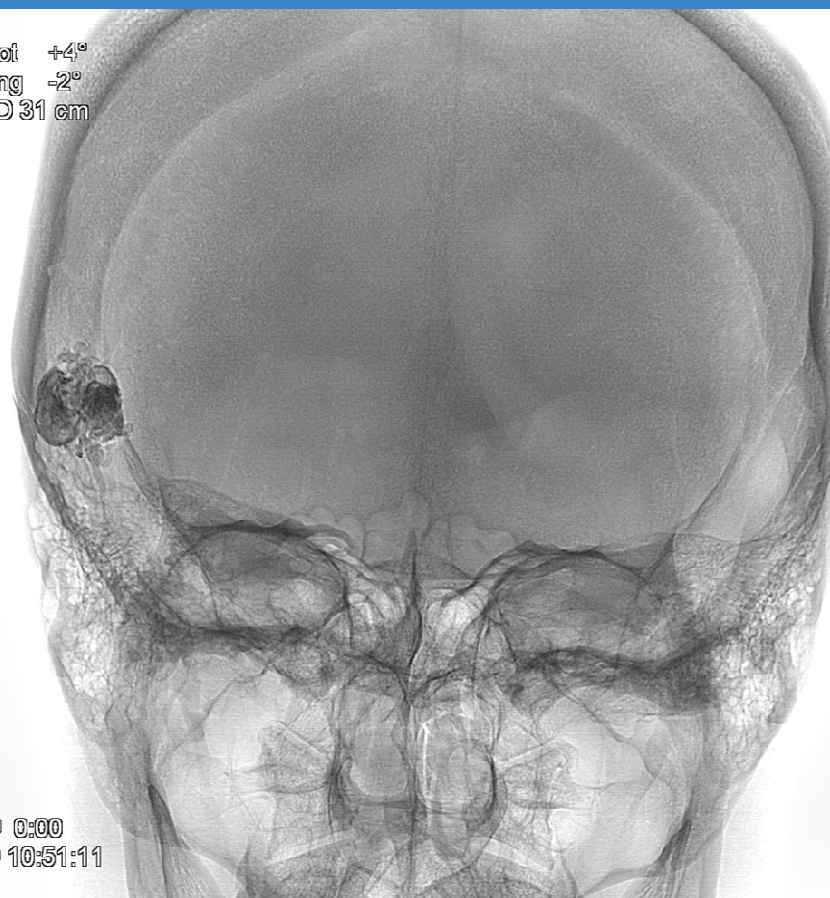

0:00
10:51:11

20
1

Antes y después - 3D

