

# BIFURCACIONES

Olga Sanz Vázquez

# CASO CLÍNICO

- Varón de 76 años de edad, sin cardiopatía previa conocida.
- Ex-fumador. SAHOS.
- Ingreso por SCASEST de alto riesgo (descenso ST en cara lateral con elevación de marcadores cardiacos).
- Se solicita coronariografía preferente

# CORONARIGRAFÍA

- Enfermedad coronaria con oclusión de rama marginal en bifurcación (dominancia izquierda). FE 67%



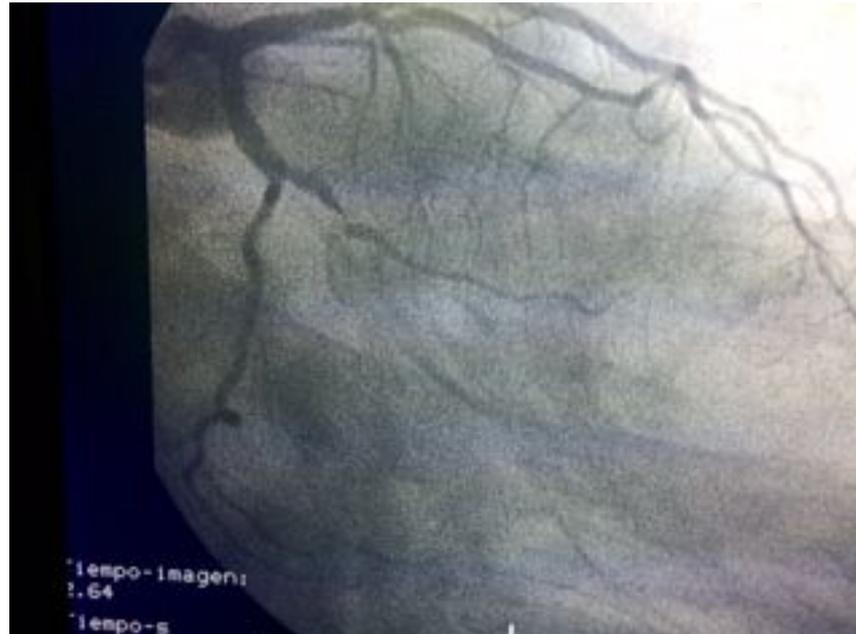

# INTERVENCIONISMO

- Catéter guía AL-2. Se consigue avance de guía Galeo a rama marginal ( lesión subtotal, con gran angulación en bifurcación)



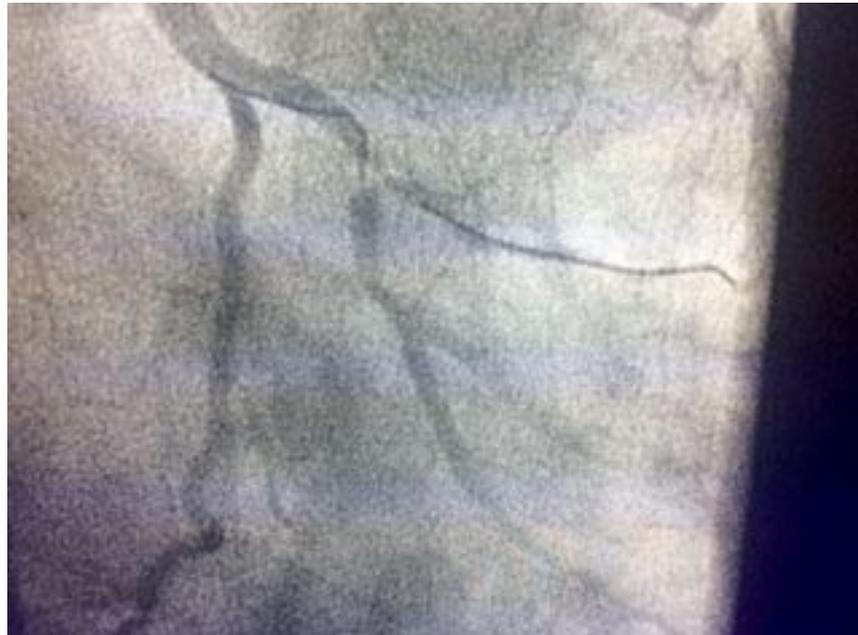

# INTERVENCIONISMO

- Se realizan varias predilataciones con balón Pantera 2.5/15 a 14 atmósferas, consiguiéndose la apertura de la arteria.



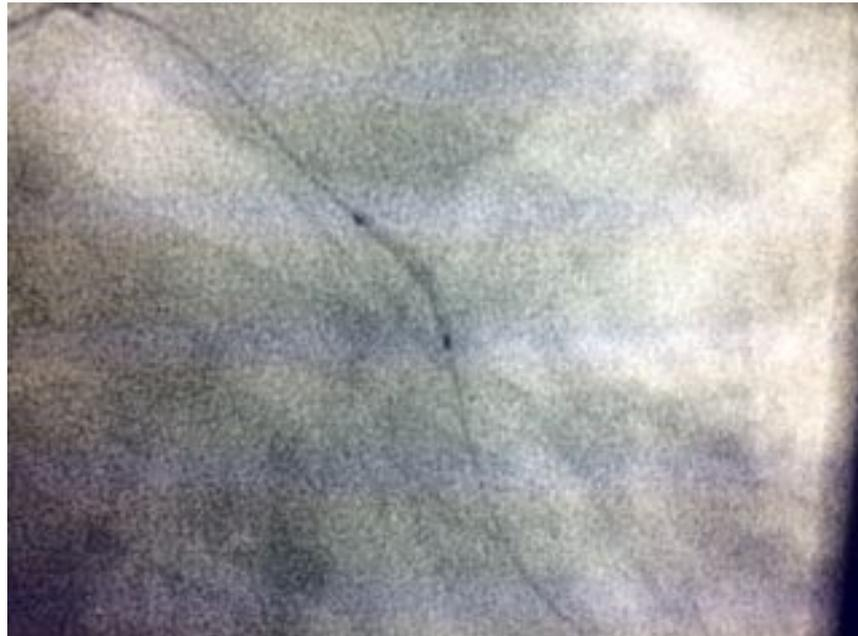

# INTERVENCIONISMO

- Finalmente se opta por una estrategia simple con implante de stent “provisional” en la rama principal ( ORSIRO 2.75/18).



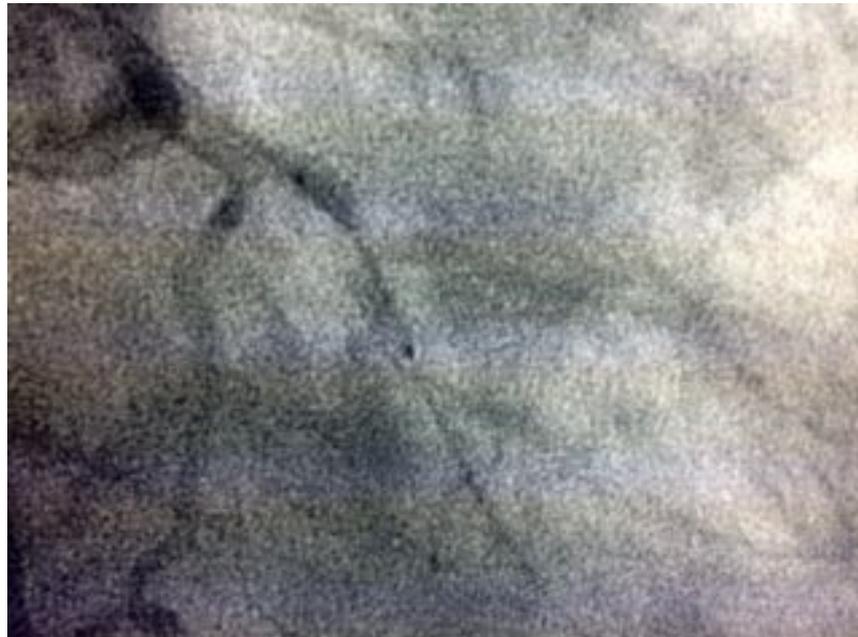

# RESULTADO FINAL

- Se finaliza el procedimiento con excelente resultado final en ambas ramas, con flujo TIMI 3

